

# 教育セミナー

テーマ

マンモグラフィ・乳房超音波診断の基本：  
ガイドラインの改訂をふまえて

症例1：70歳台 女性

乳癌検診にてマンモグラフィを撮影された

併存疾患、既往歴：高血圧、胆摘後

乳癌家族歴なし

検診



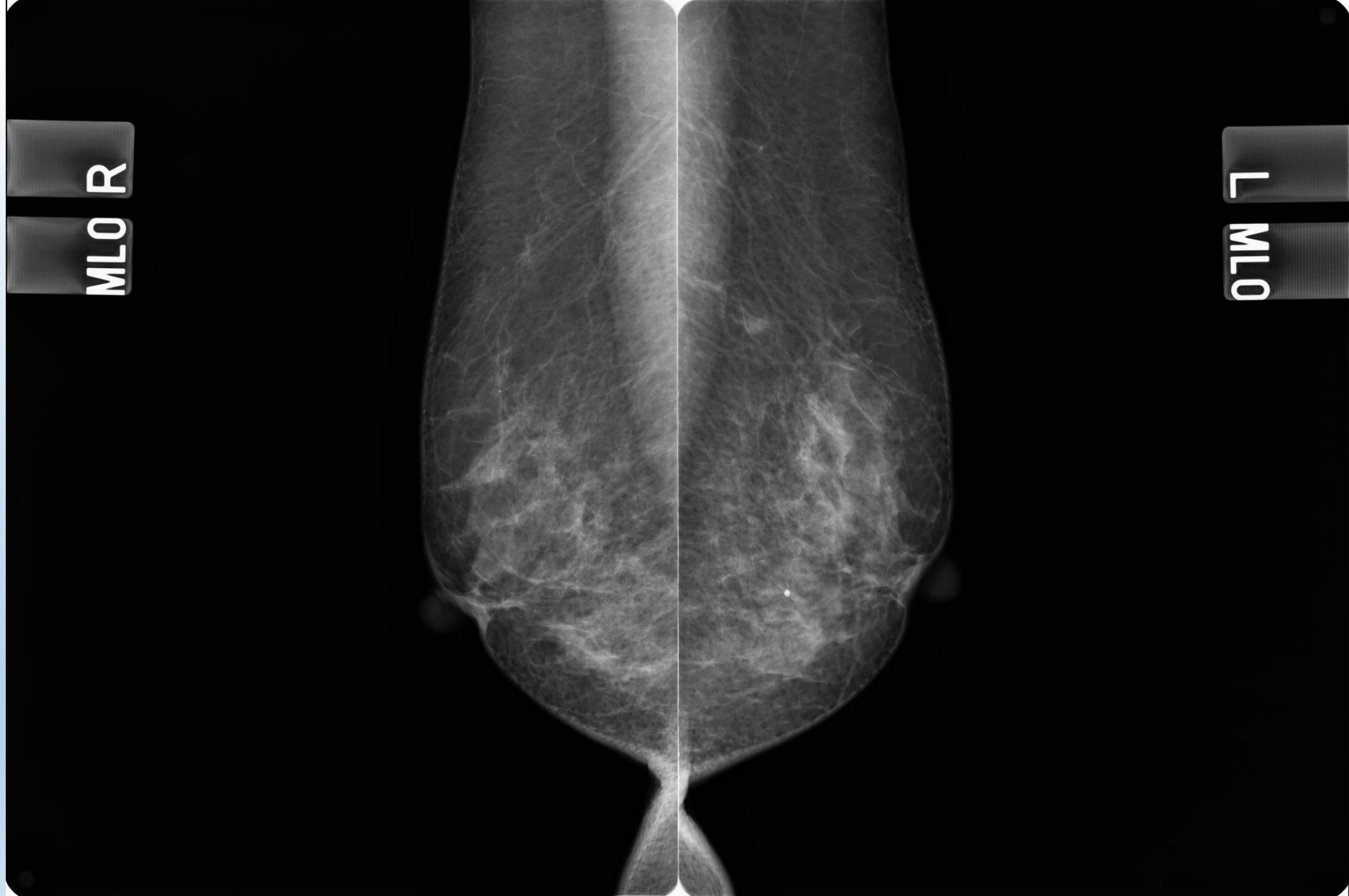

検診  
2年前



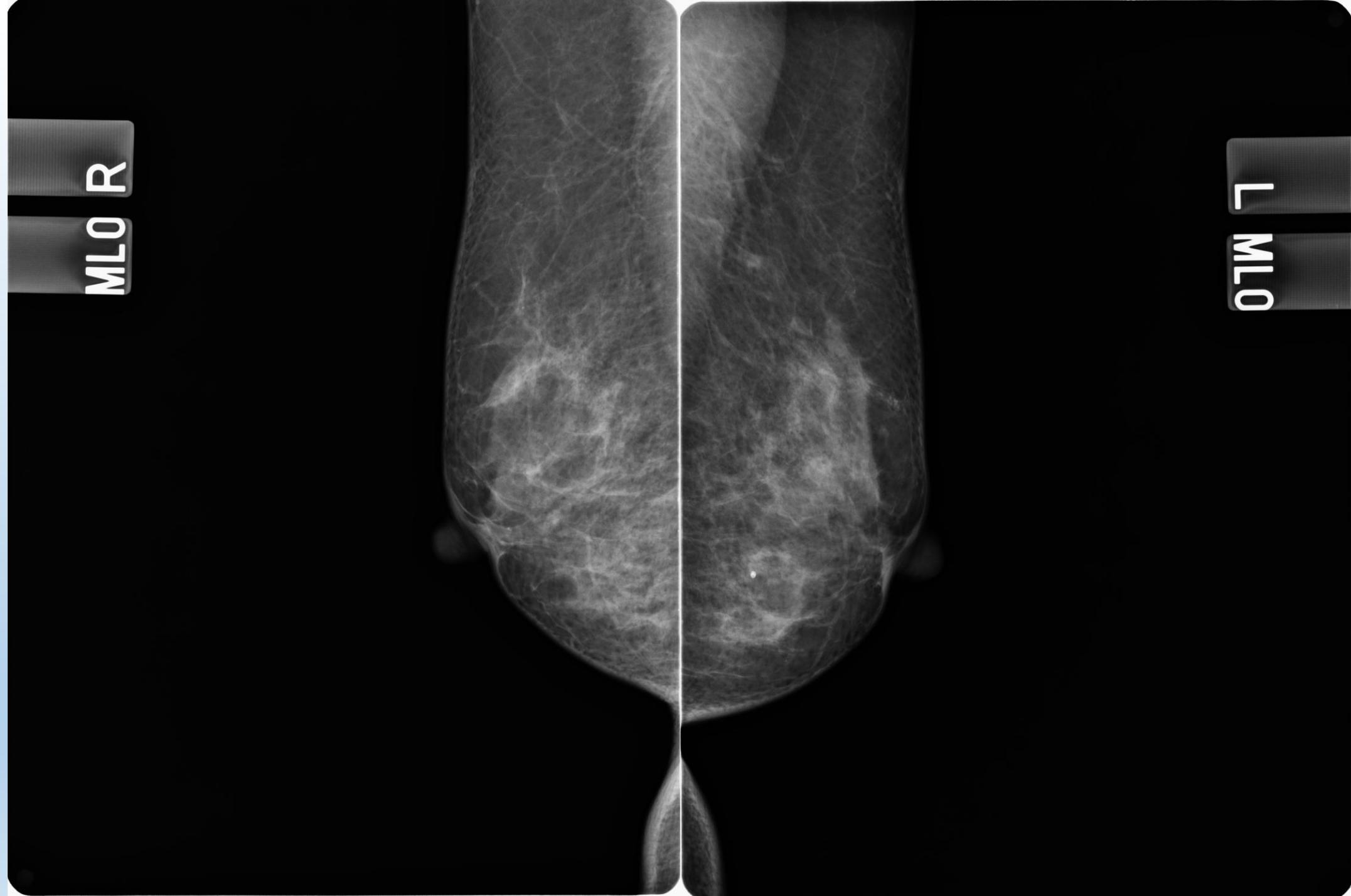

一部分を拡大



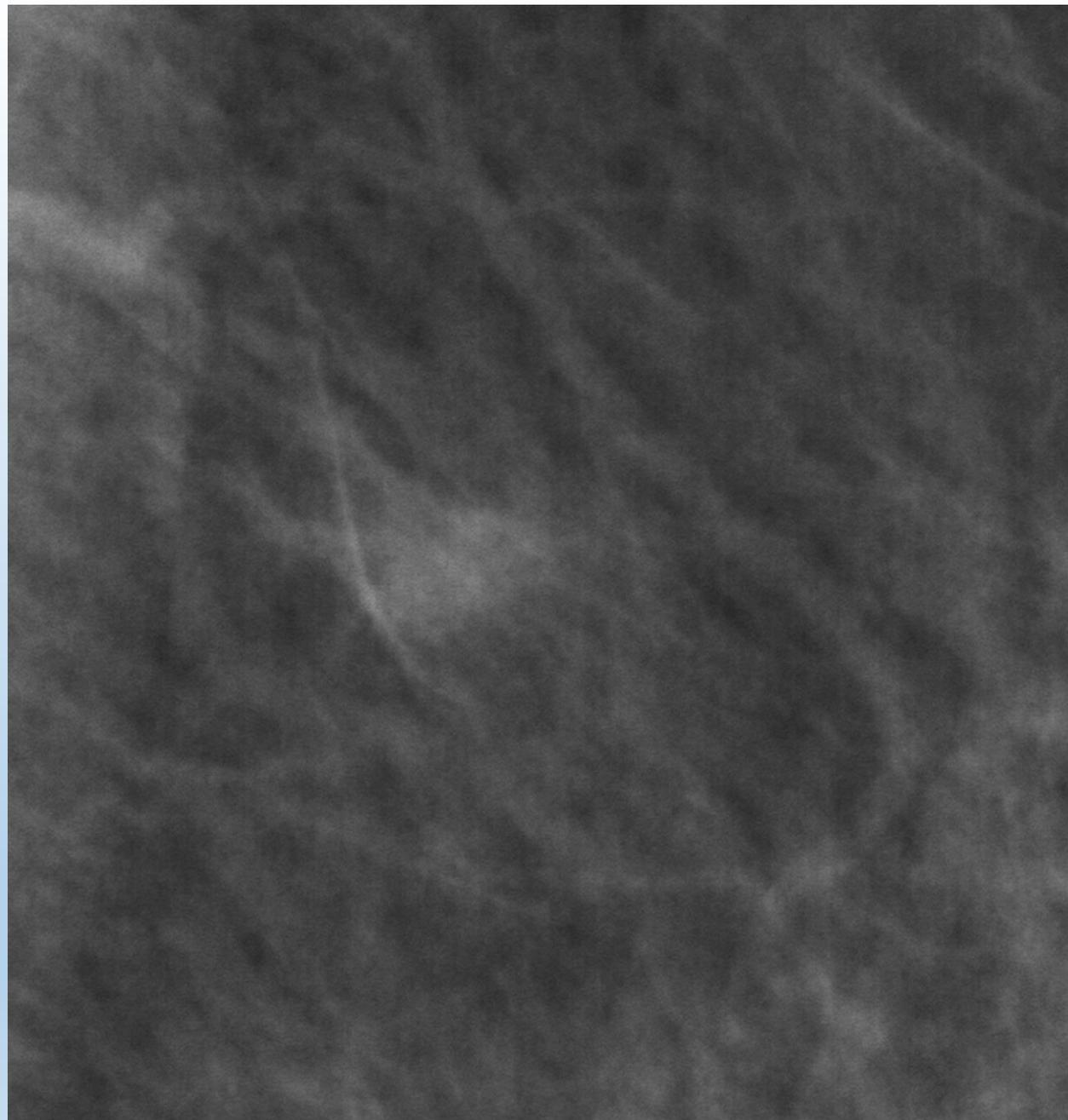

# Question

マンモグラフィの所見とカテゴリーは？

考えられる疾患は？

症例2：60歳台 女性

検診マンモグラフィで異常を指摘された

併存疾患、既往歴：緑内障、胆摘後

乳癌家族歴なし

精査のため再度マンモグラフィ及び超音波施行

R-mlo



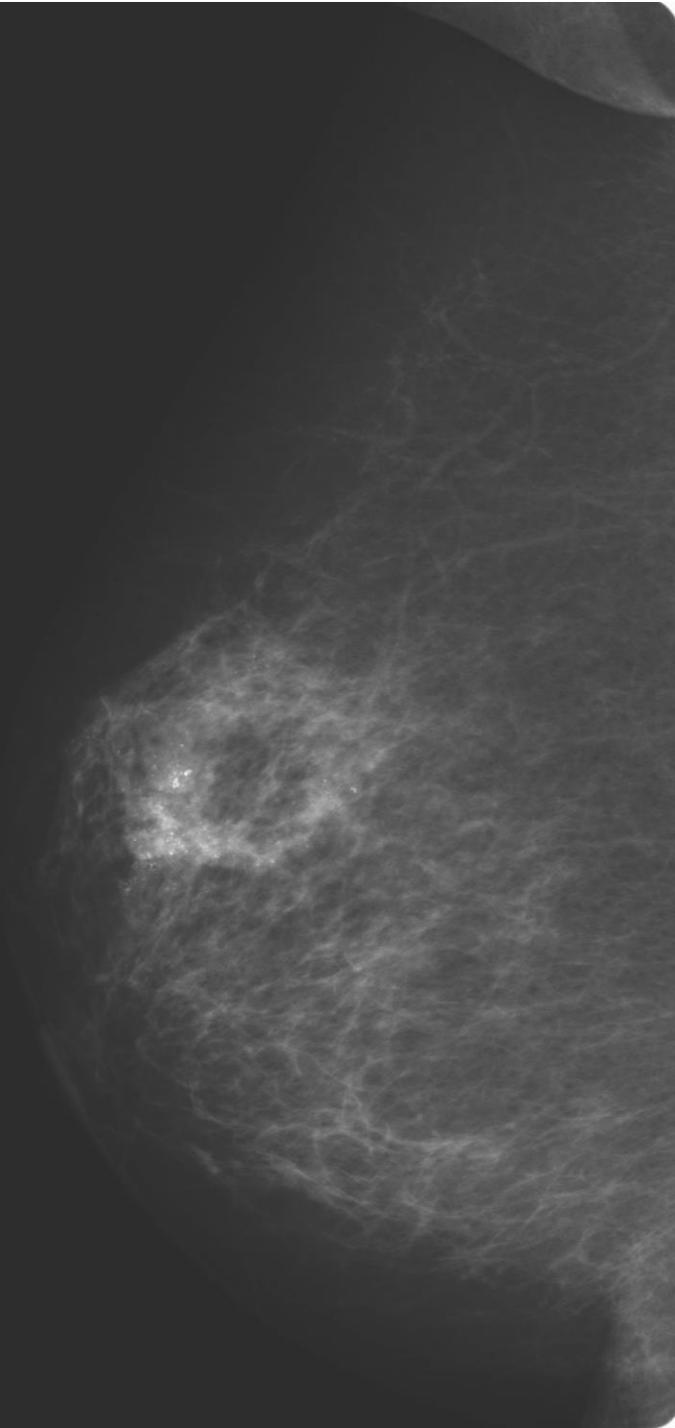

L-mlo



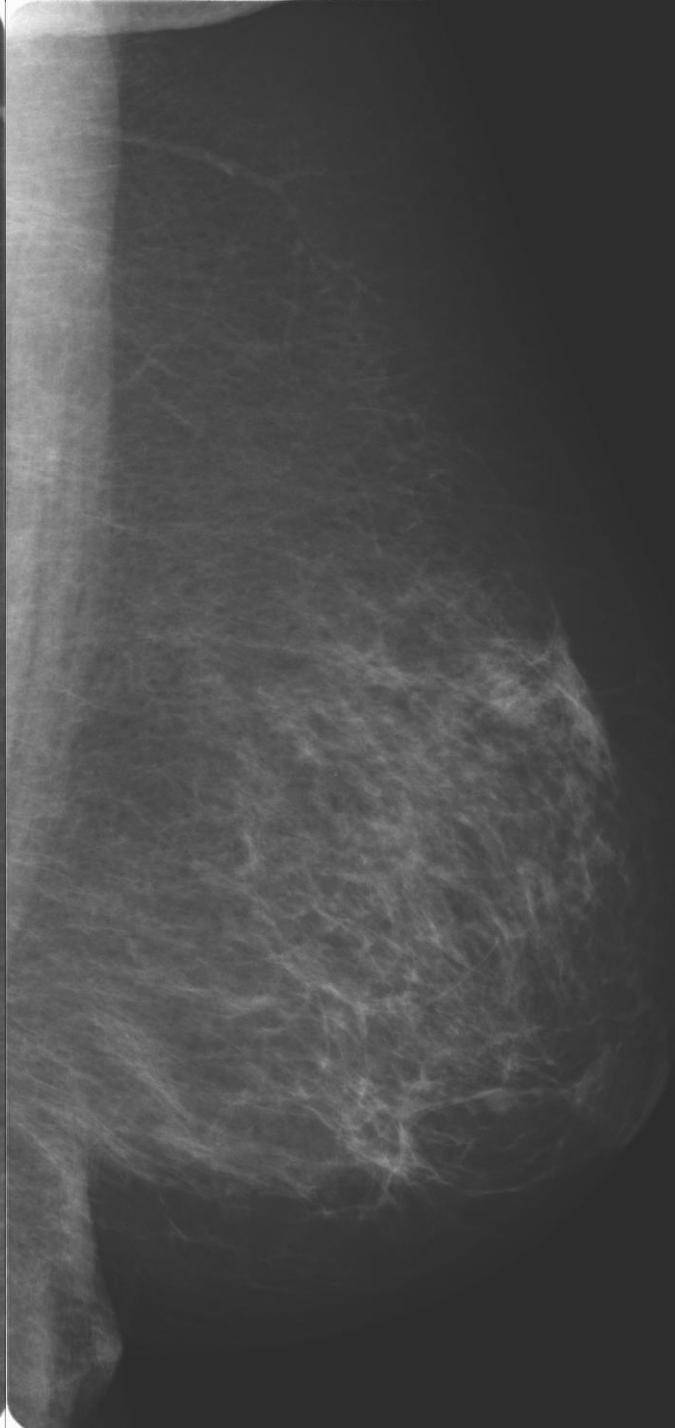

R-cc

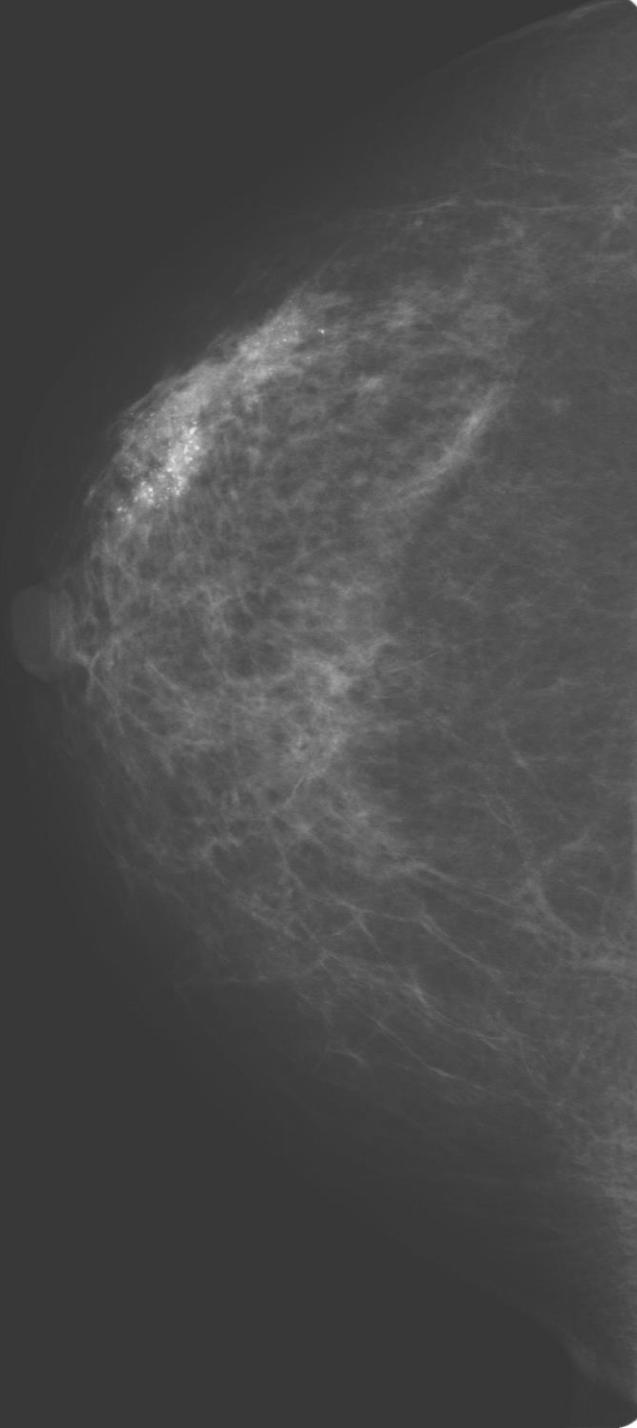

L-cc

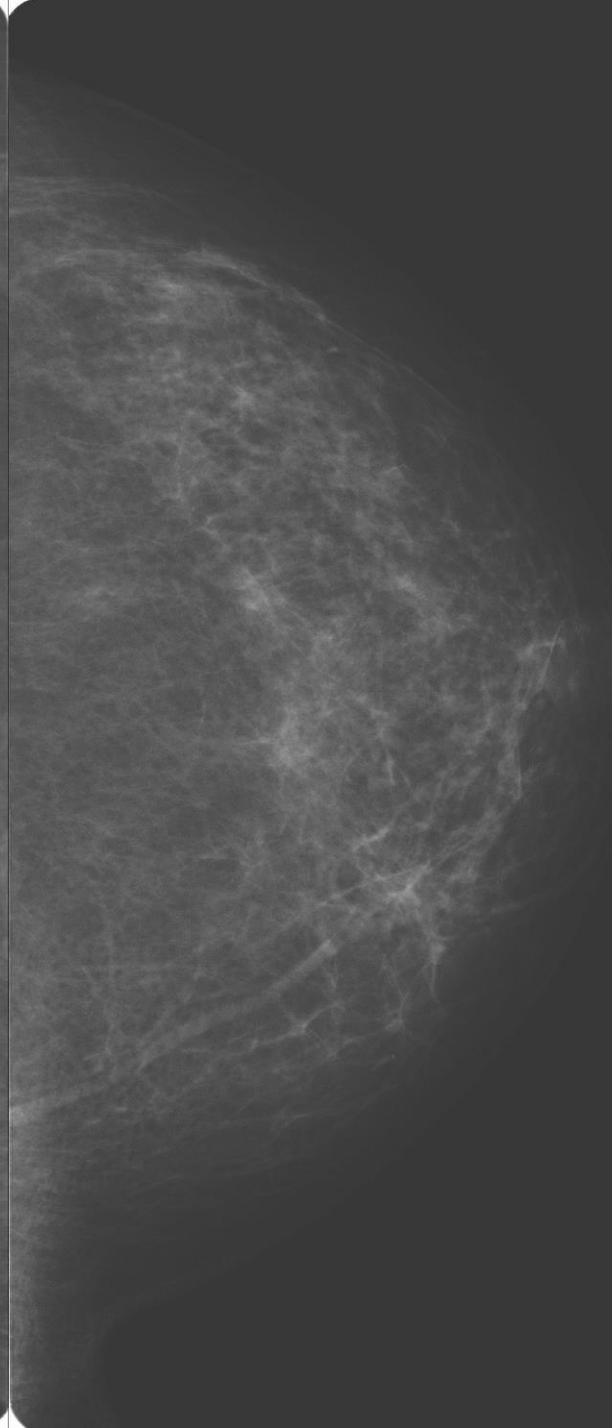

R-mlo

拡大スポット

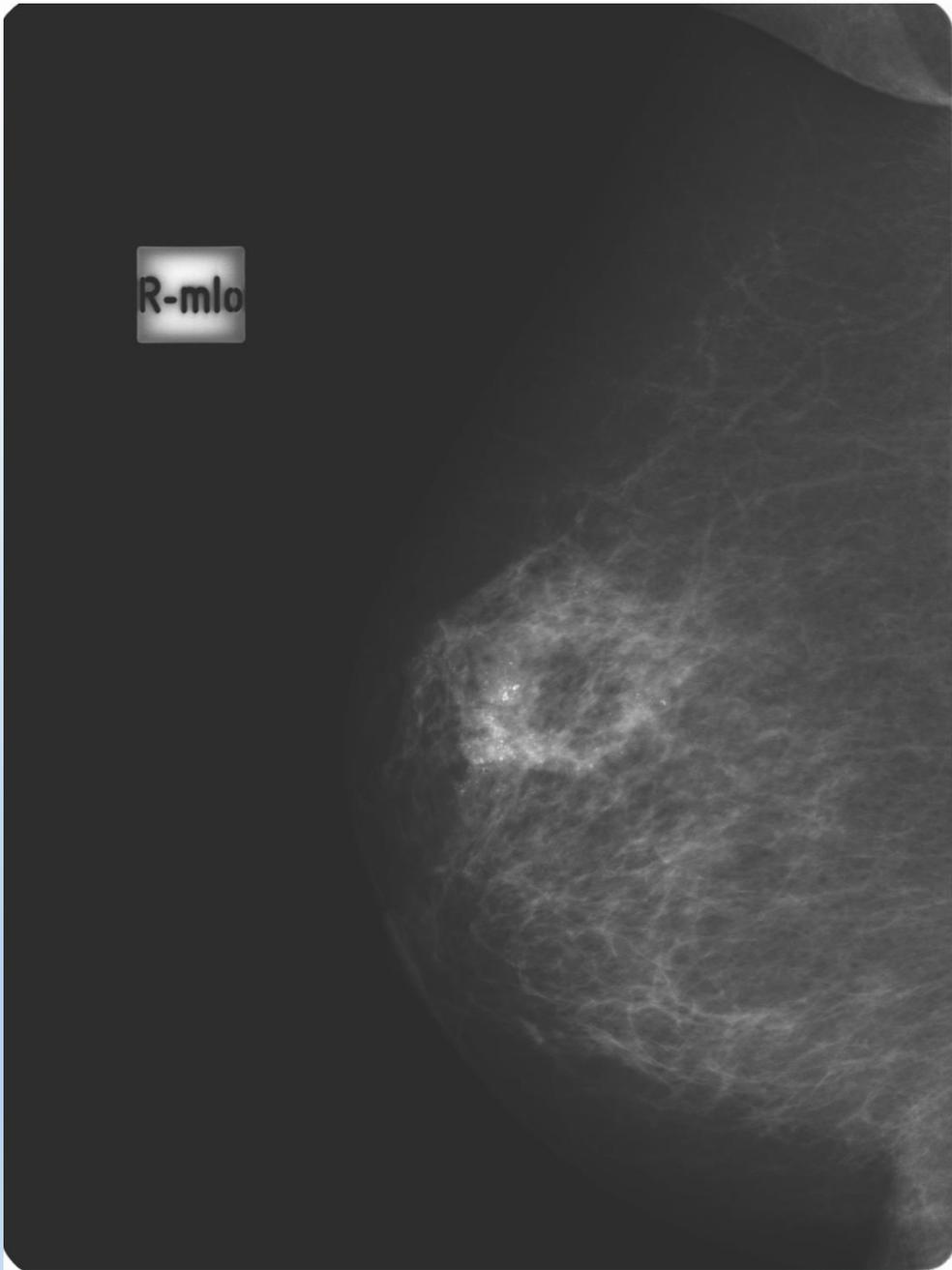

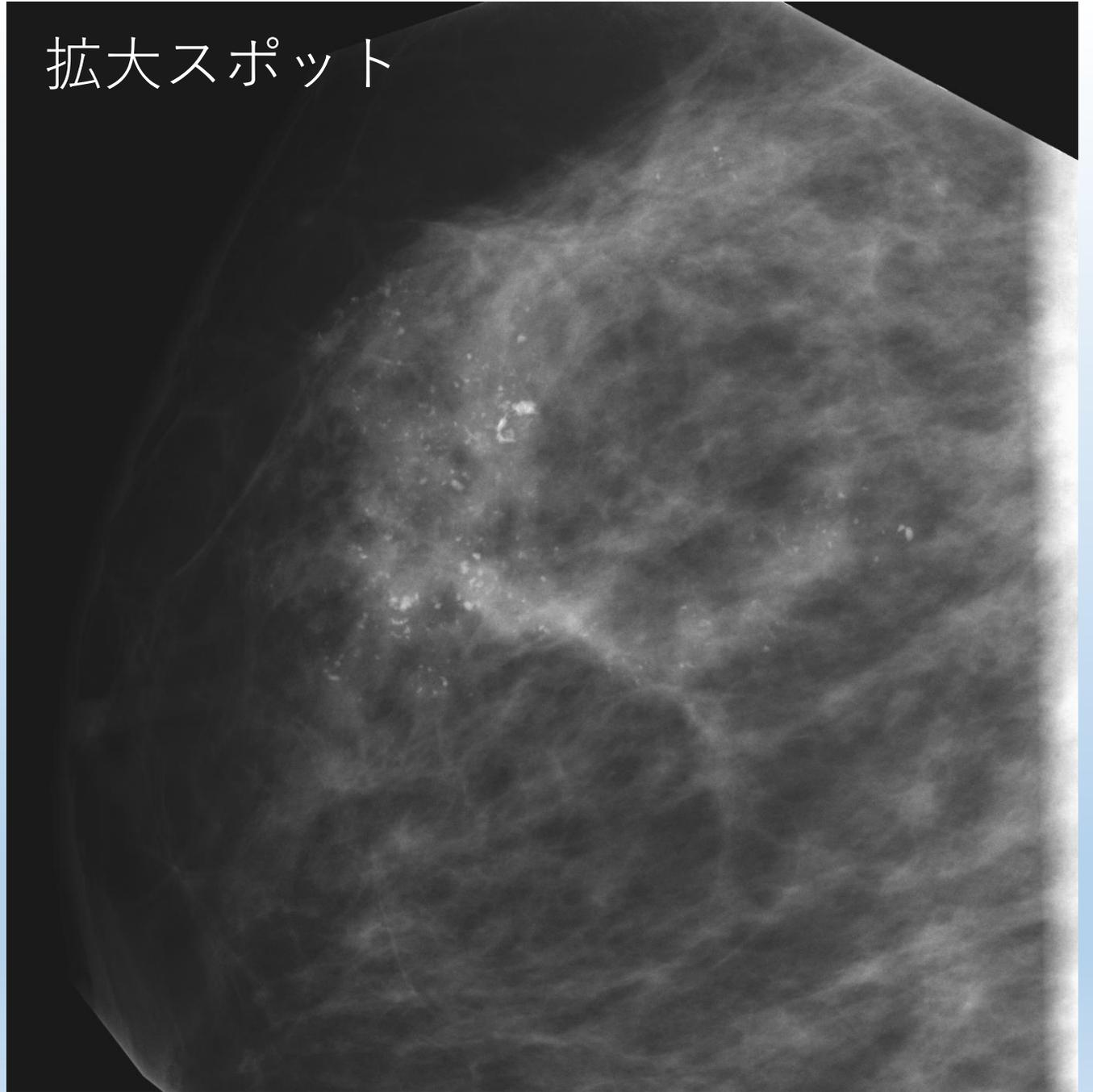

# 超音波

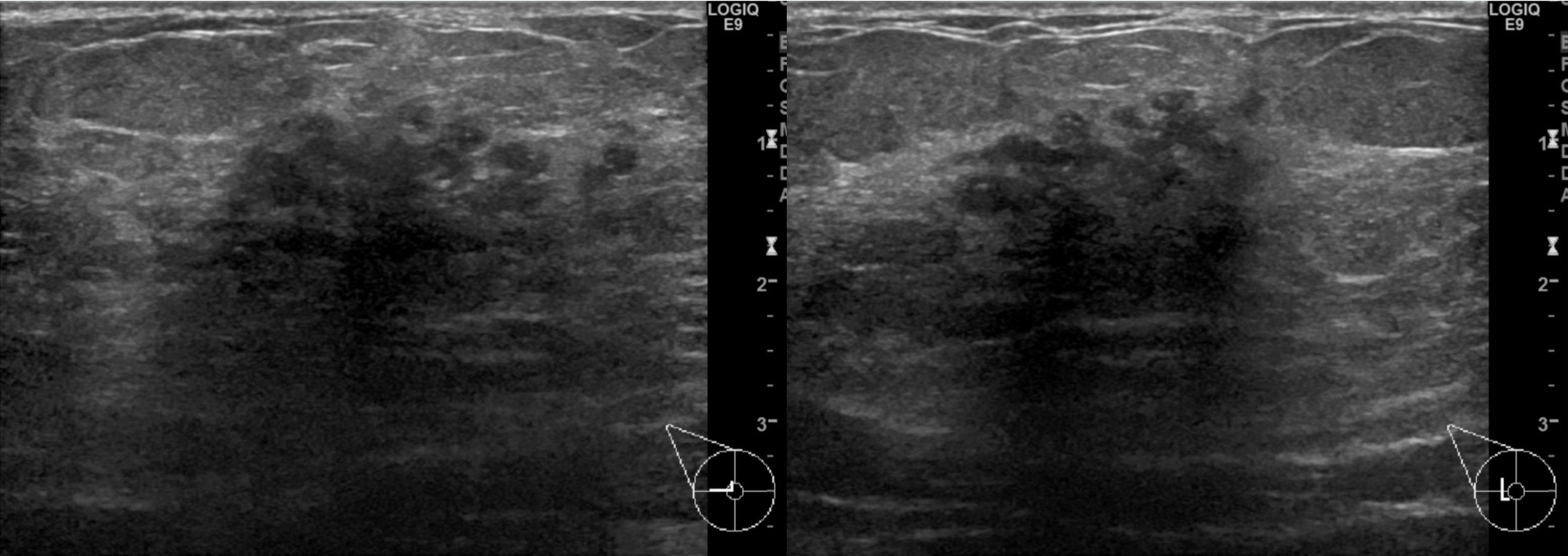

# 超音波

ドプラ画像



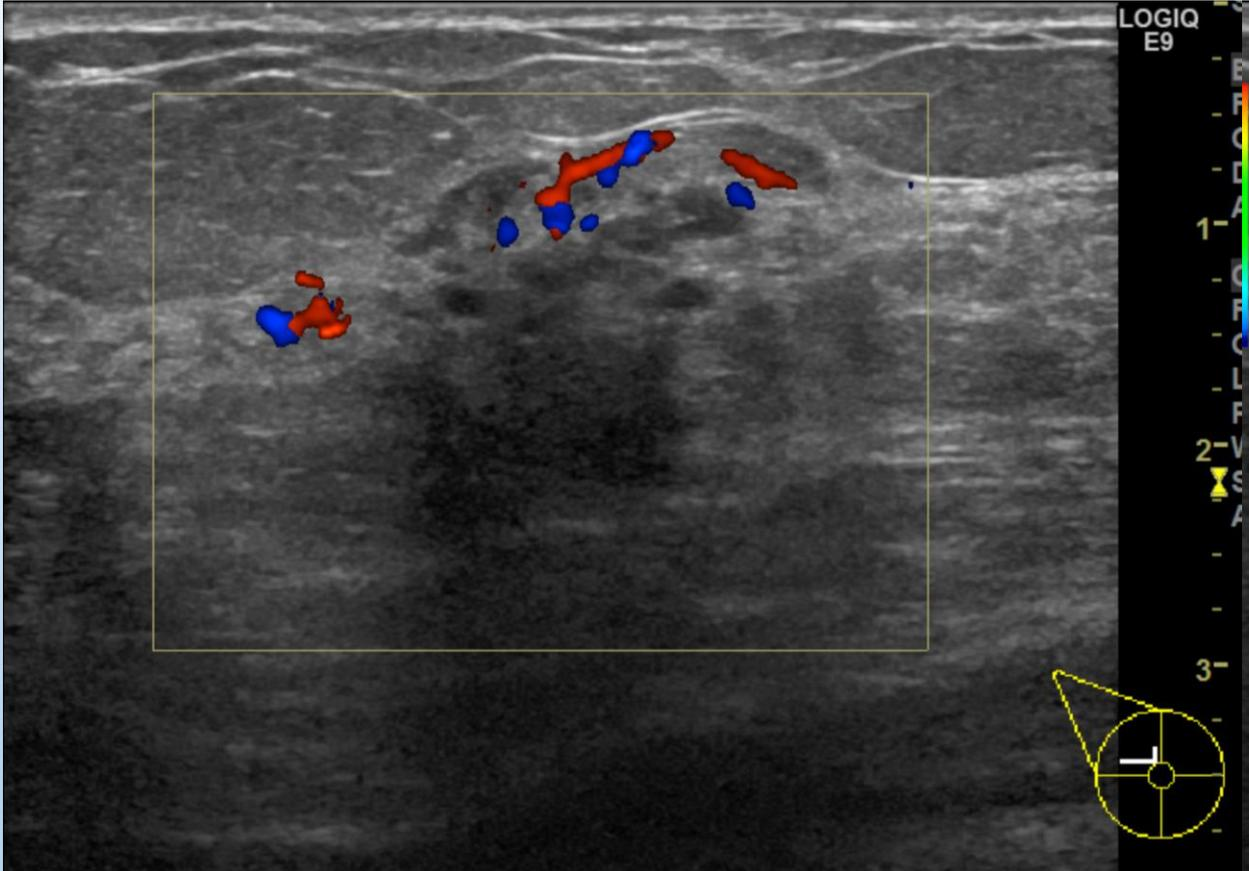

エラストグラフィー



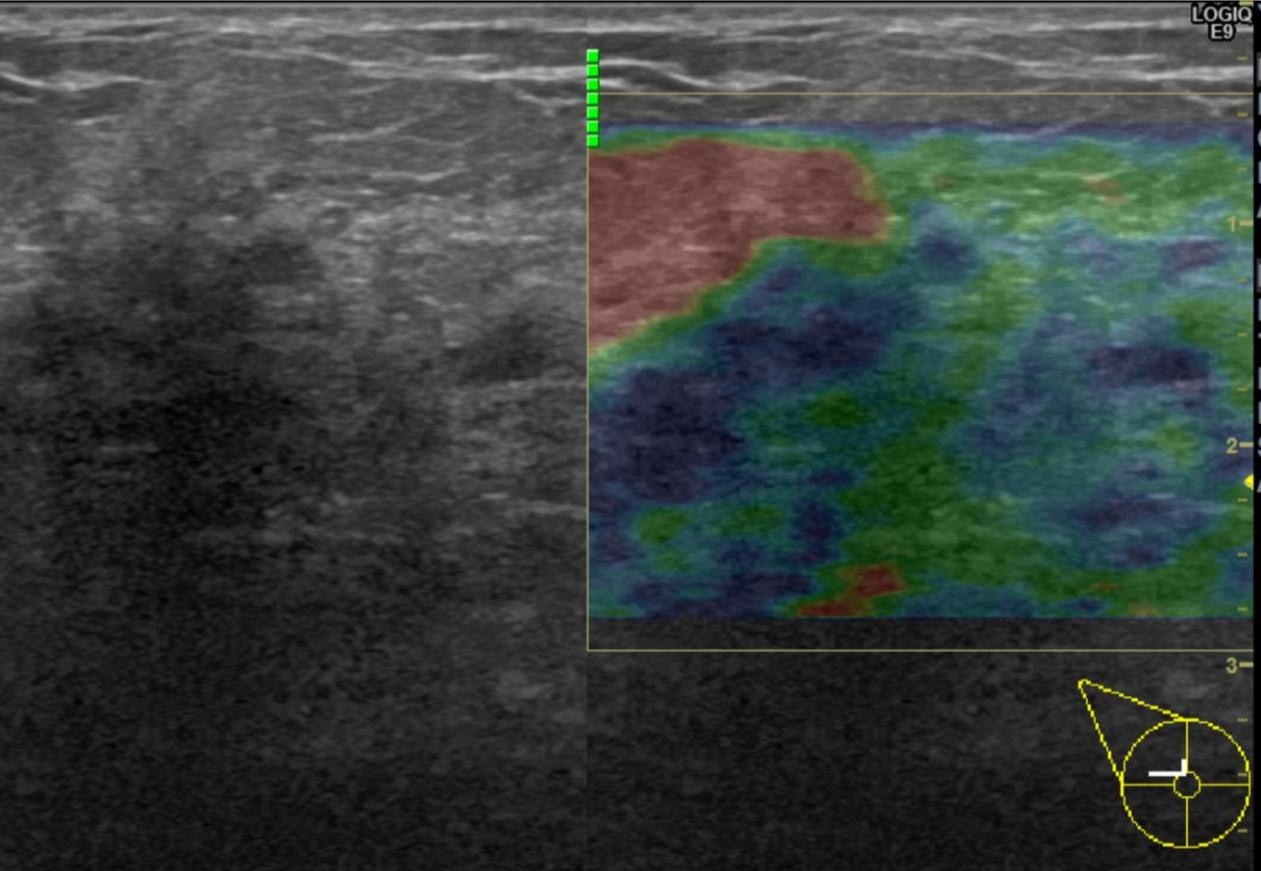

# 超音波



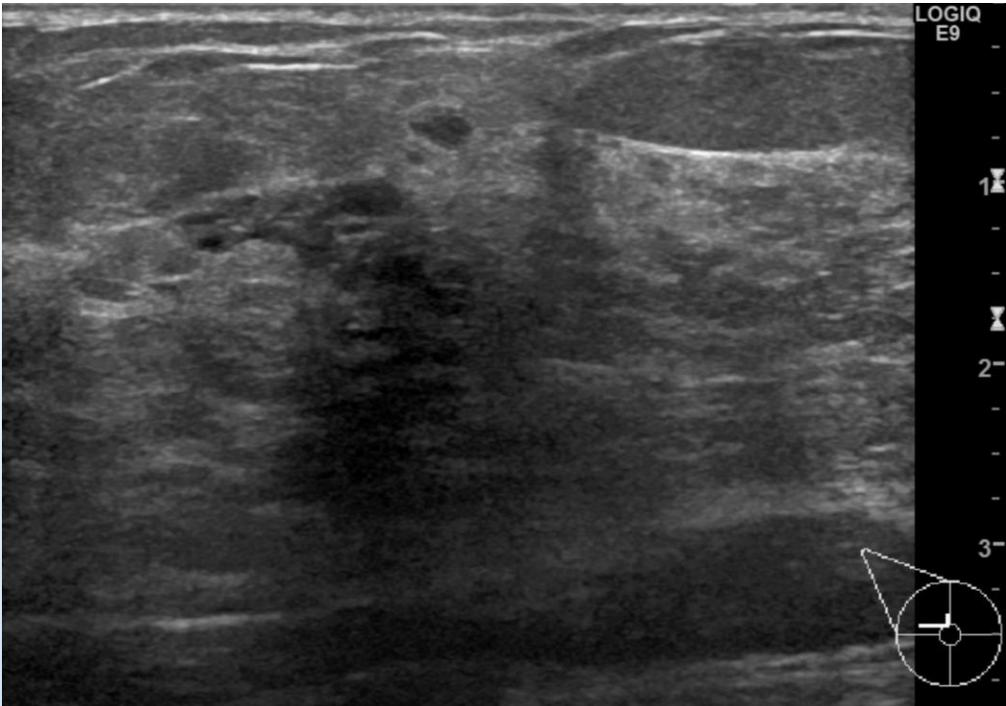

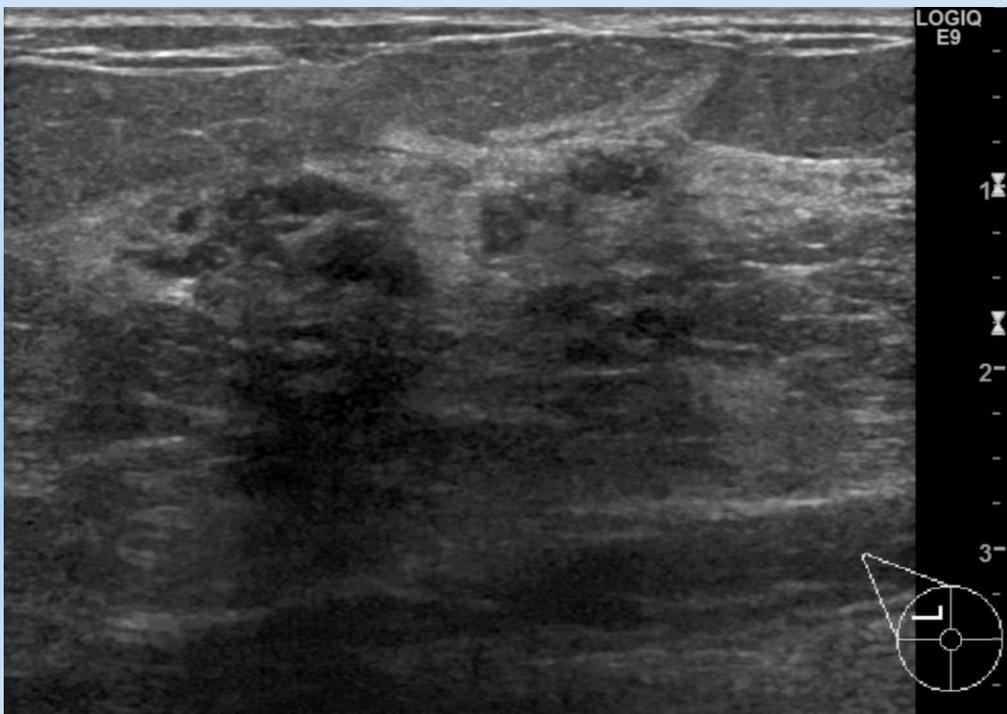

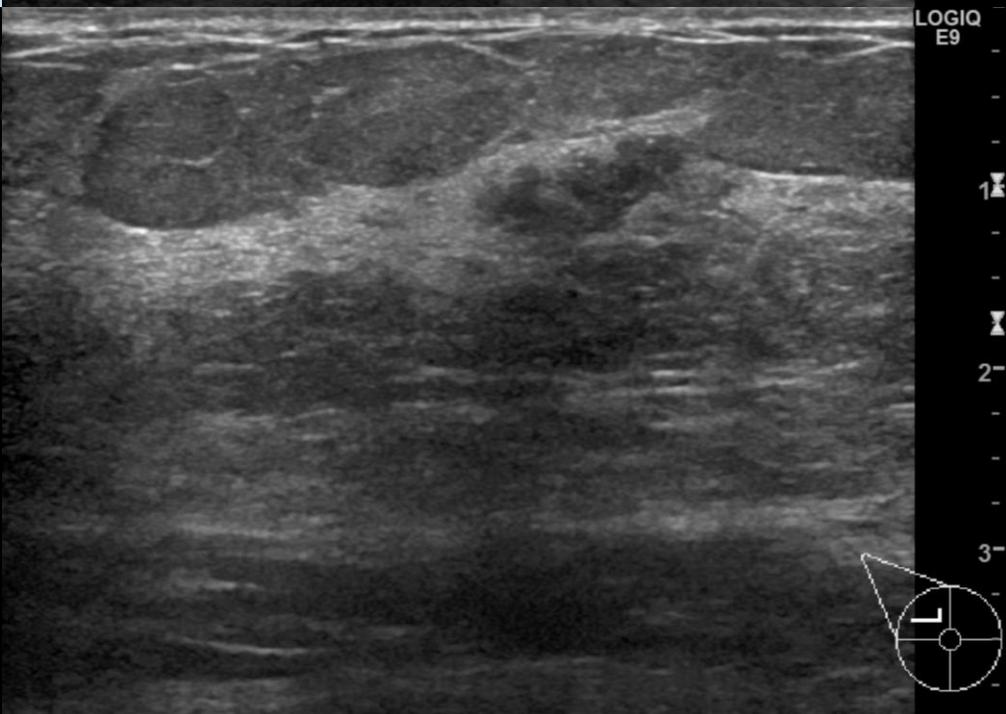

# Question

マンモグラフィの所見とカテゴリーは？

超音波の所見とカテゴリーは？

考えられる疾患は？